



Universidad Autónoma de Guerrero

Facultad de Odontología

Caso clínico

“Clínica integral de Odontogeriatría y prótesis total”

Alumno: SANCHEZ CORTEZ AXEL

Grupo: 802

Px: Genaro Carlos Guevara Aleman

Edad: 60 años

M.C. Albert Jahns Valente Sánchez

Fotos intraorales del px



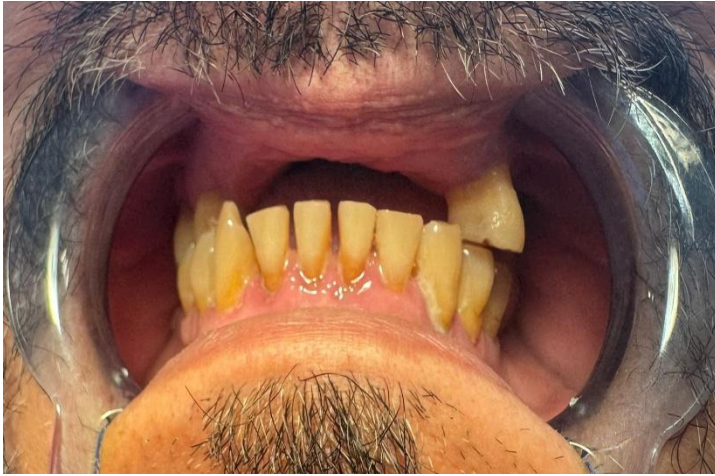

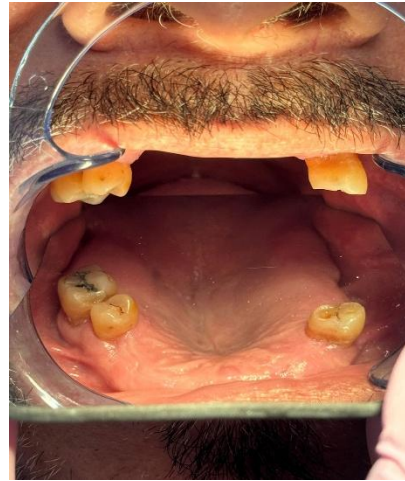

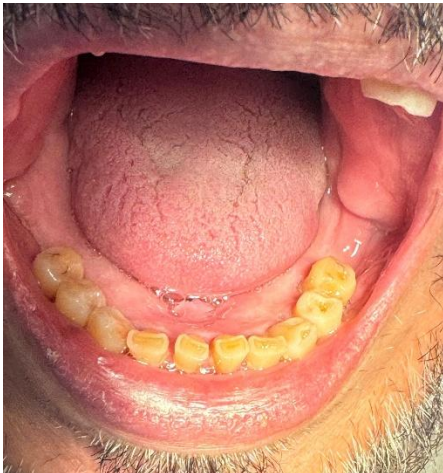

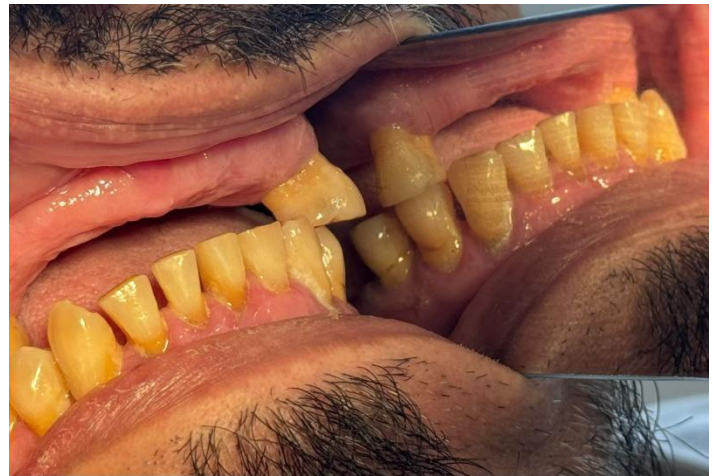

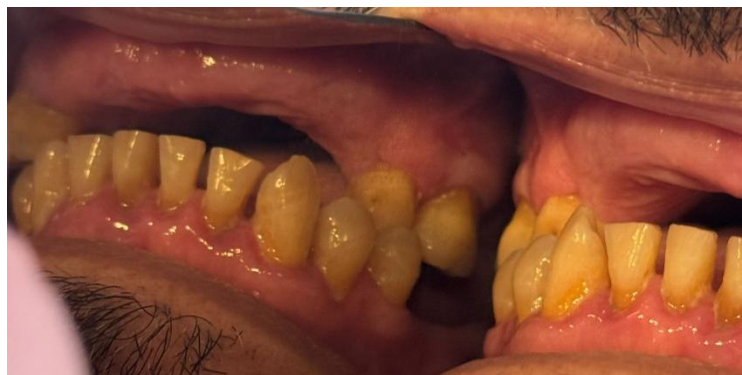

Modelos de estudio



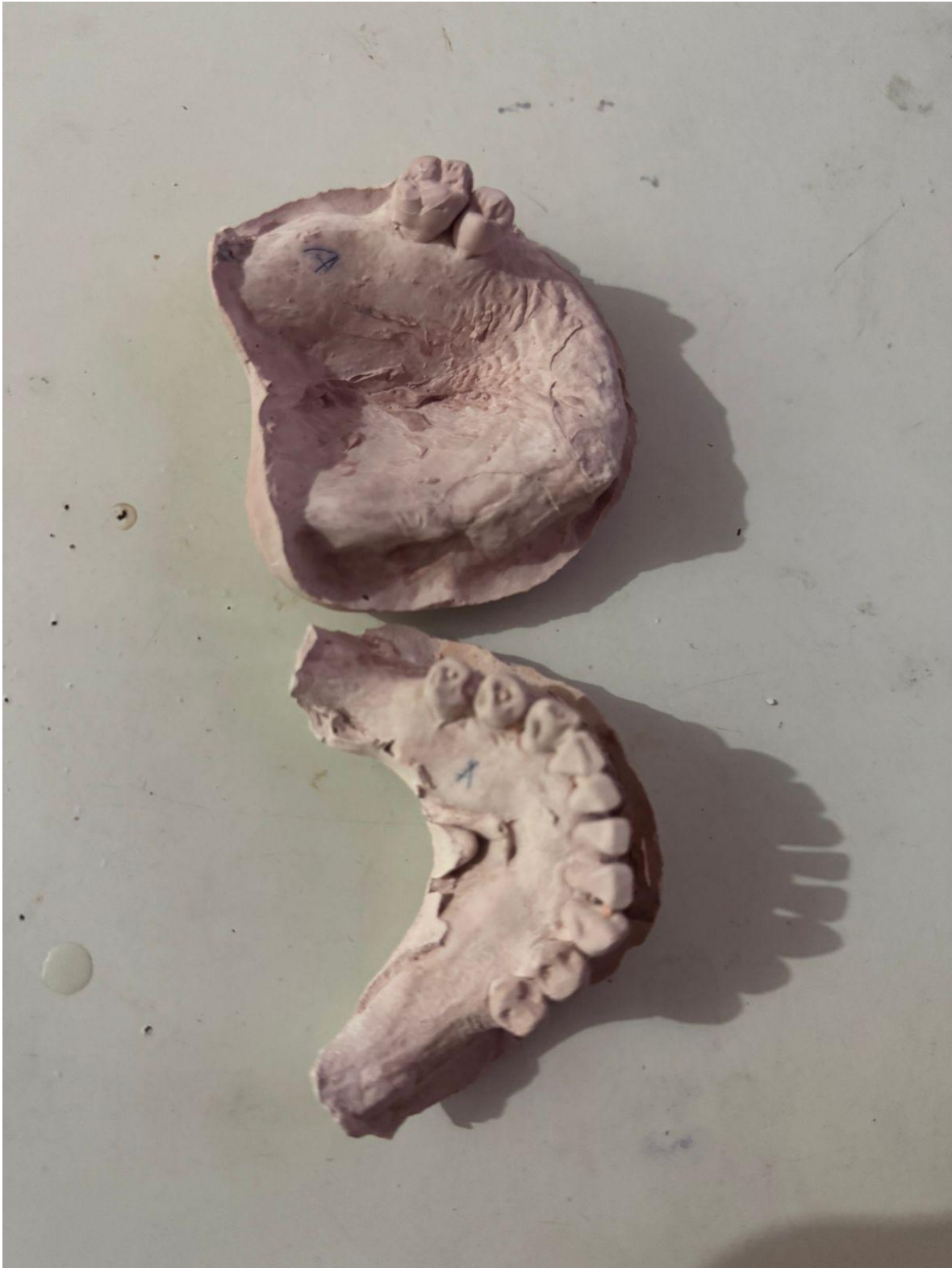

Material utilizado para elaborar las cucharillas individuales



Cucharillas individuales (superior e inferior)



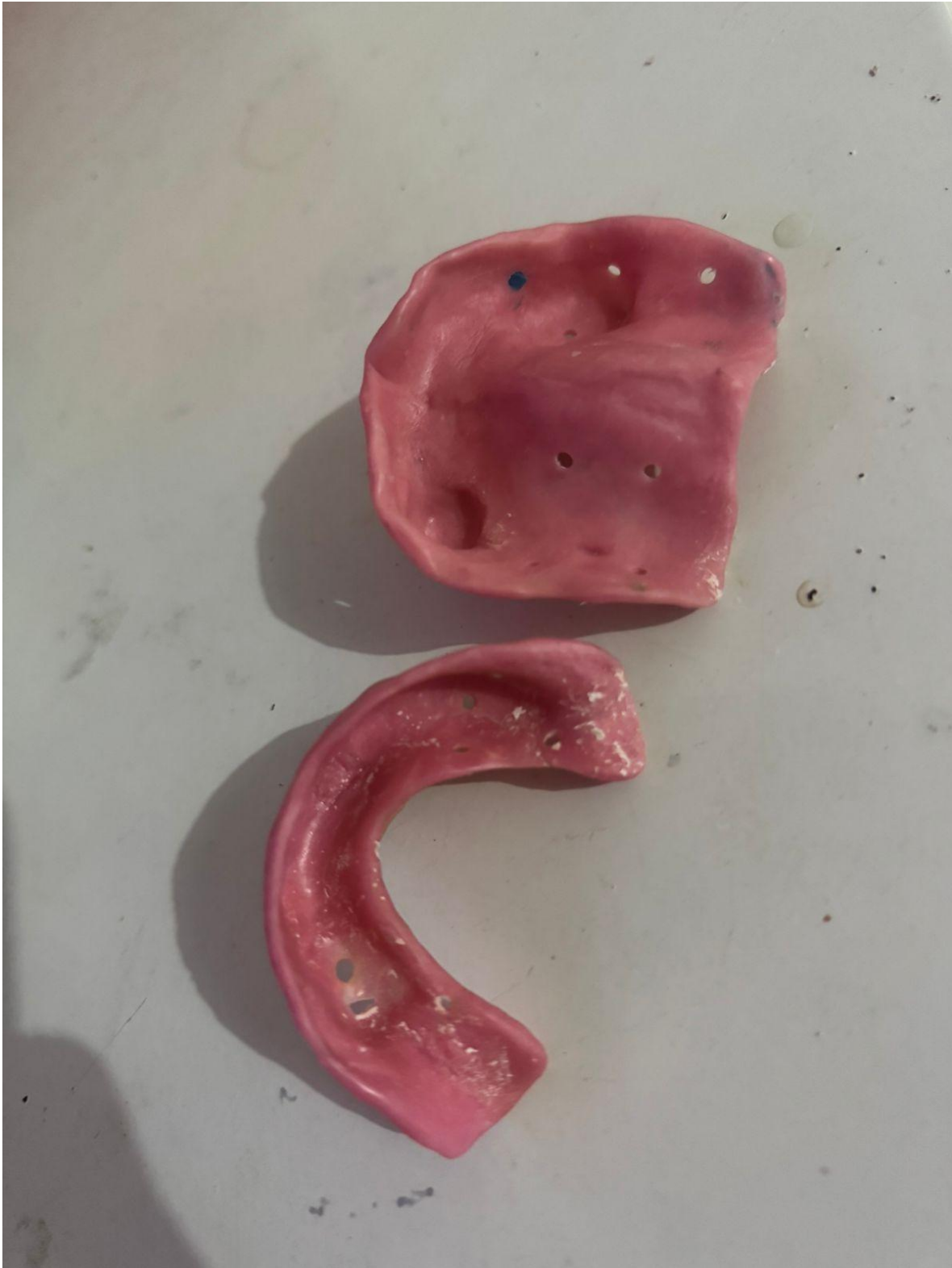

Toma de impresiones con silicona



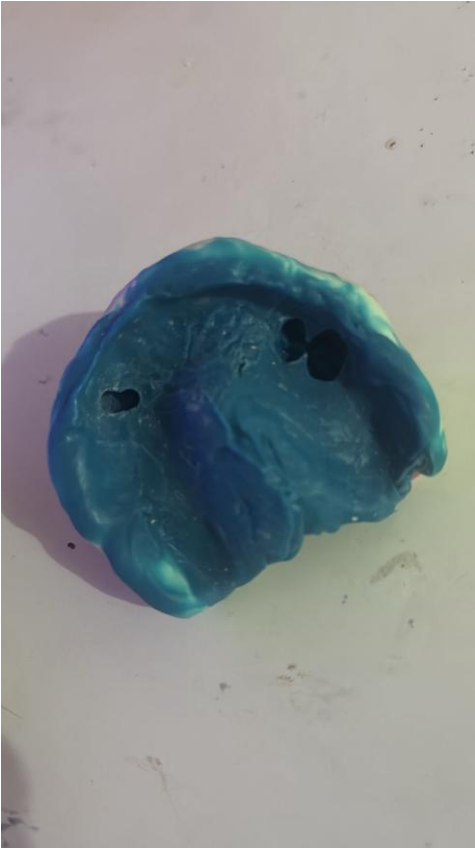

Selección del tipo de color conforme al diente (A4)



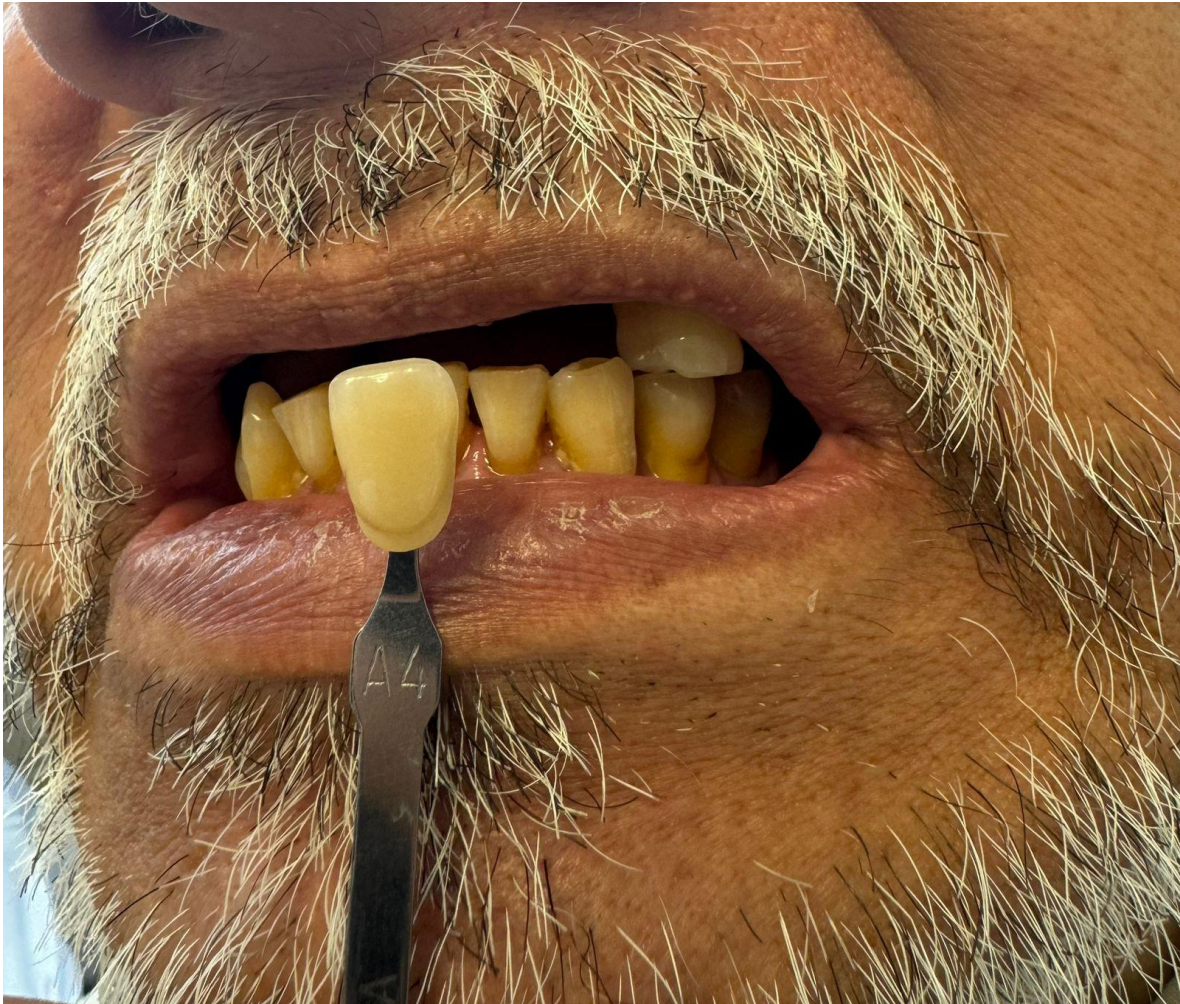

Prueba de dientes



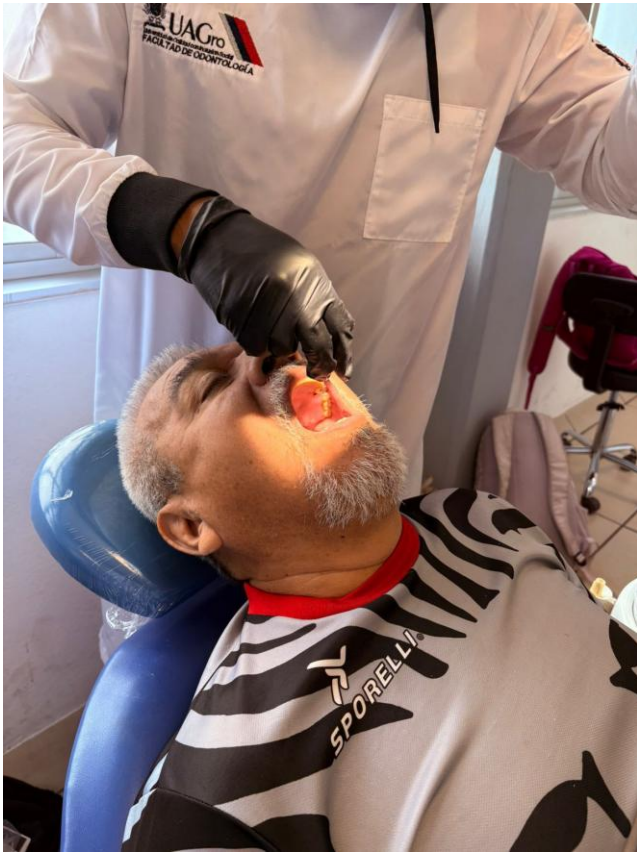

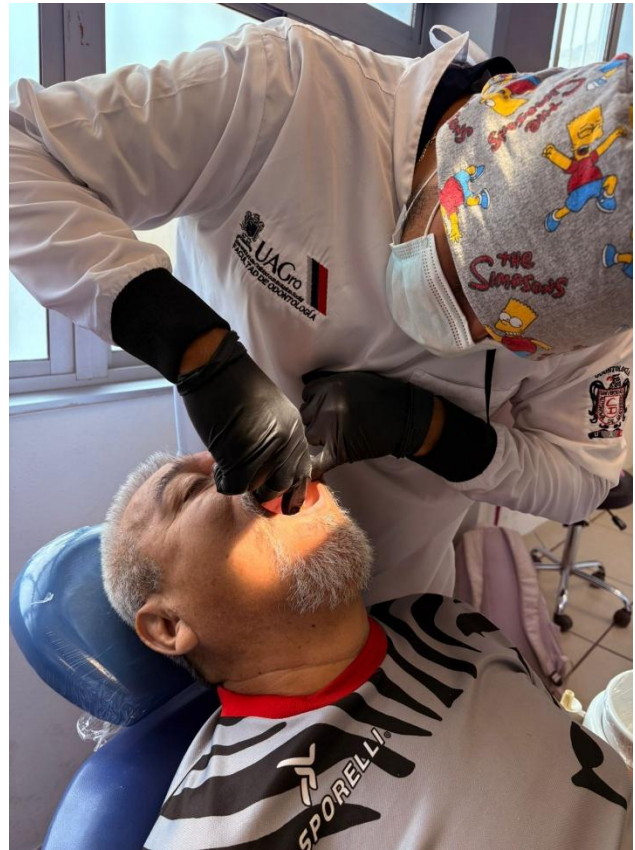

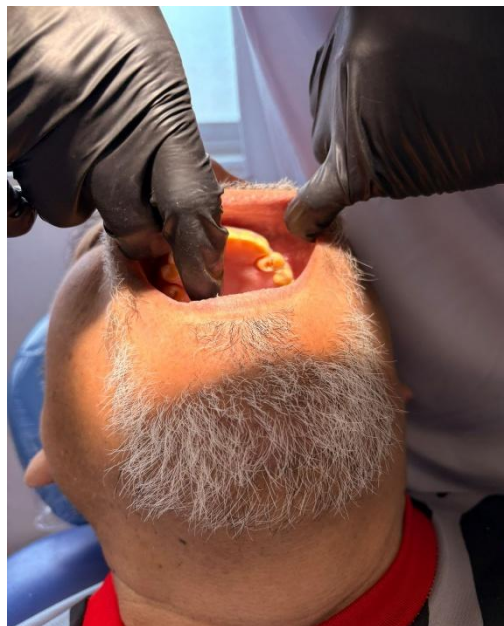

Fotos intraorales con la prótesis



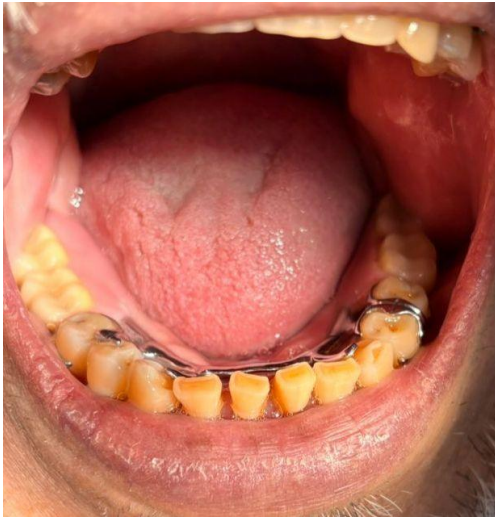

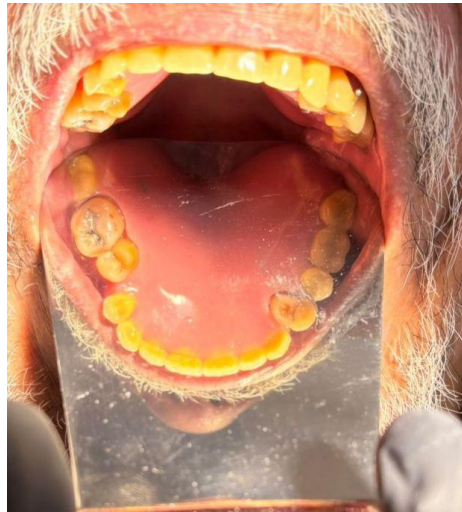

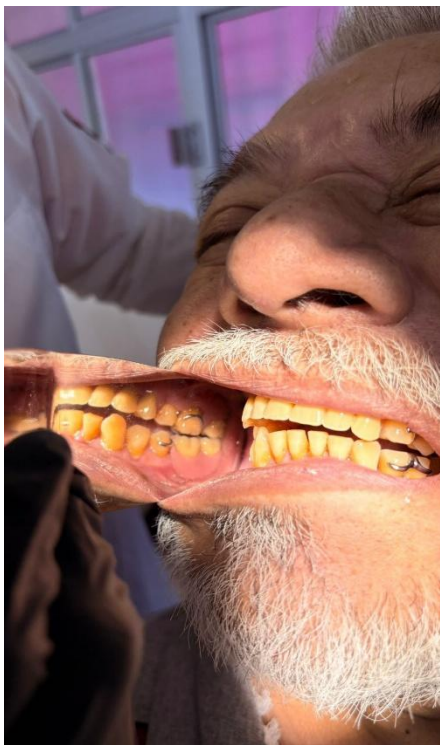

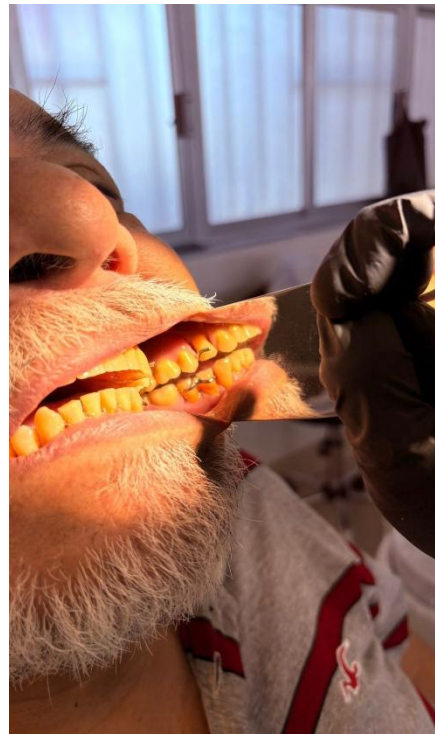

Fotos del px satisfecho con el trabajo

